

チェアサイドでみる 臨床口腔解剖学

口・鼻・咽喉——35のチェックポイントから学ぶ

阿部伸一 ● 著

大学院生から臨床家まで活用できる
最新で貴重な解剖写真が満載！

顎骨の歯の喪失後の形態変化によって、顎骨周囲、顎骨内部の神経、血管、筋、唾液腺組織など、軟組織の位置関係が、口腔内でどのような部位に位置するように変化するか？“臨床医が知らなければならない7つのPART”で、35のチェックポイント、危険部位の神経、血管の走行形態について解説。局所解剖から患者の口腔粘膜内をイメージし、危険部位をチェックできるようにした1冊。

大学院生の教科書としても、臨床家がチェアサイドで臨床のバイブル的存在としても活用できるアトラス形式の仕上がり。

最新で貴重な解剖写真が満載！

使用した標本は、臨床的な視点から作成したもの。ここが他の解剖書とは異なる点。



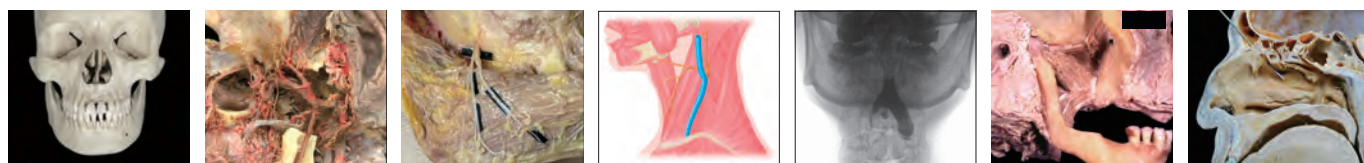

CONTENTS

PART 1 顎骨形態の特殊性

- チェックポイント1 上顎骨の基本形態
- チェックポイント2 歯を喪失した上顎骨の形態変化
- チェックポイント3 上顎洞の骨形態
- チェックポイント4 上顎結節・翼状突起
- チェックポイント5 大口蓋管・切歯管
- チェックポイント6 下顎骨の基本形態
- チェックポイント7 歯を喪失した下顎骨の形態変化
- チェックポイント8 オトガイ孔
- チェックポイント9 外斜線・頬棚

PART 2 上顎の神経・脈管

- チェックポイント10 上顎後方における神経・脈管の分布
- チェックポイント11 上顎の神経・脈管走行経路を理解するための骨構造
- チェックポイント12 後上歯槽枝・後上歯槽動脈の分布形態
- チェックポイント13 鼻腔粘膜に分布する神経・動静脈
- チェックポイント14 口蓋に分布する神経・動静脈
- チェックポイント15 眼窩下神経・動静脈
- チェックポイント16 眼窩下神経・動静脈(中顔面での分布)

PART 3 下顎の神経・脈管

- チェックポイント17 下顎に分布する脈管・神経の概説
- チェックポイント18 頬粘膜から下顎頬側歯肉の感覚を担う頬神経の分布

- チェックポイント19 下歯槽神経・下歯槽動静脈の分布
- チェックポイント20 オトガイ神経・動静脈の分布
- チェックポイント21 舌下動脈の分布
- チェックポイント22 オトガイ下動脈の分布
- チェックポイント23 舌神経の分布

PART 4 頸部の構造

- チェックポイント24 頸部の基本構造
- チェックポイント25 頸部後面の構造

PART 5 咀嚼・嚥下機能を担う構造

- チェックポイント26 口腔・咽頭の基本構造
- チェックポイント27 咀嚼・嚥下①
- チェックポイント28 咀嚼・嚥下②

PART 6 顎関節

- チェックポイント29 顎関節概説
- チェックポイント30 顎関節の骨部
- チェックポイント31 関節円板・関節包
- チェックポイント32 顎関節の筋部
- チェックポイント33 顎関節の靱帯

PART 7 呼吸器系

- チェックポイント34 呼吸器系概要
- チェックポイント35 鼻腔・副鼻腔

きりとり線

注文書

チェアサイドでみる臨床口腔解剖学 口・鼻・咽喉——35のチェックポイントから学ぶ

モリタ商品コード:208041046

冊注文します。

●お名前	●貴院名	●ご指定歯科商店
●ご住所 (〒)		
●TEL	●FAX	
		支店・営業所

※ご記入いただいた個人情報は、弊社の新刊案内、講演会等の案内に利用させていただきます。
※ご指定歯科商店がない場合は送料をいただき、代金引換宅配便でお送り致します。