



ザ・クインテッセンス誌で好評を博した

歯科臨床コミックエッセイが待望の書籍化



# すんなり治れば エンドも楽しい！

## ハマる前に知っておくべき “歯内療法の落とし穴 12”

著・作画：和達礼子



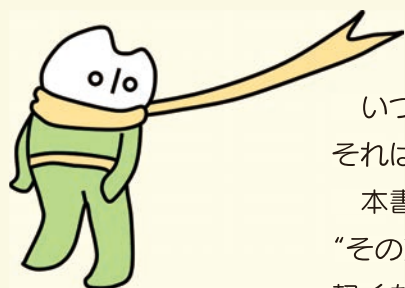

いつもどおりに始めた根管治療で、ハマった経験はありませんか？それは“目立たない難症例”に気付かずに出してしまったからです。本書は、“目立たない難症例に事前に気づき、適切に対応すること”“その難しさを患者さんと共有すること”により、先生方のストレスが軽くなり、エンドが楽しくなることを目指しています。本書内の12症例は、どれもが エンドの“あるある”なものばかり。明日の臨床に生かせるヒントが満載です！

本当に大切なものは、  
目に見えづらいんだよ



### 多方面からの推薦の声！（敬称略）

“エンド・ジャングル”では、多くの旅行者が危険な沼や肉食動物の犠牲になる。そんなジャングルに精通する案内人が、今回イラスト付きの地図を書いてくれた。  
大野純一（群馬県・大野歯科医院）

エンドのセミナーや書籍はさまざま存在するが、エンドを勉強しようと思ったら最初に読むべき本。テーマ分類が天才的に上手で、わかりやすい。これを読んだ人生と、読まない人生では、明らかに読んだ人生のほうが、歯科治療が楽しくなるだろう。

荒井昌海（東京都・神奈川県・エムズ歯科クリニック）

専門医だからこそのわかる、隠れた難症例を見抜くための一冊である。根管治療を依頼する側としても参考になるため、他領域を専門とする先生方にもぜひ、ご一読いただきたい。  
杉田龍士郎（千葉県・スギタ歯科医院）





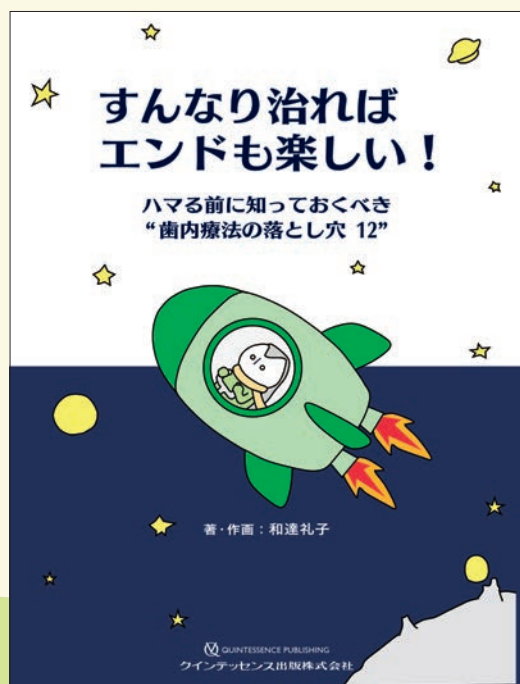

## 本書の特徴

こんな**エンド本**見たことない！



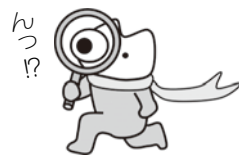

### ポイント1

ユニークなイラストの1話完結ストーリー  
スイスイ読める、何度も読みたい！

#### 第1話 硬い歯



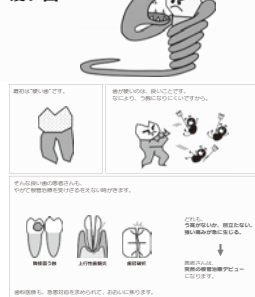

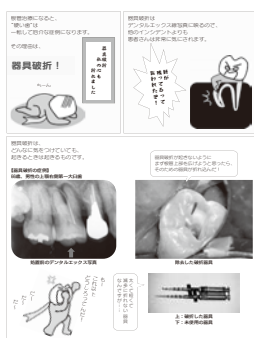

### ポイント2

なぜ目立たない？ どうして難しい？  
見れば納得のオリジナルイラストで解説

#### 【初心者あるある】



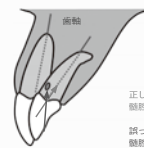

正しい  
腭腔開抵の方向  
誤った  
腭腔開抵の方向

212は、  
他の上顎前歯と比較して  
口蓋側に傾斜しています。

初心者は、  
隣在歯の歯軸に引きずられて  
腭腔開抵の方向を誤り、  
唇側に過剰切削、穿孔しがちです。

ペテランはそれがわかっていました。  
だから、  
若干、口蓋側に留すように狙います。

本症例は、  
いつもどおりに腭腔開抵をしていたら、  
12にもかかわらず直立していたため  
口蓋側に偏ってしまいました。

最初の症例も似ています。  
ペテランだからこそ  
プレッシャーに負けず鋭く切ることができるのです。

つまり、  
“頬舌に傾斜している歯”は、  
ペテランが陥りやすい  
目立たない難症例なのです。

#### 【本症例】

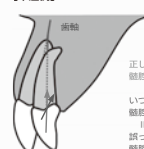

正しい  
腭腔開抵の方向  
いつもの  
腭腔開抵の方向  
誤った  
腭腔開抵の方向

### ポイント3

目立たない難症例に気付くには？  
実際の症例でチェックポイントがわかる

歯科用CTを撮影したところ、  
骨の幅が広くてビックリ！  
頬側根の根尖がずいぶん中にいます。



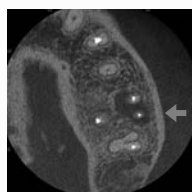

歯科用CT画像(水平断)

“厚い骨、歯密な骨”の症例では、  
排膿路、すなわち膿孔が形成されにくく、  
経験的に急性症状が強く出るように感じます。

こういう患部の方を見たら、  
一度お話ししておく  
急患でお見えの時の  
ストレスが軽減します



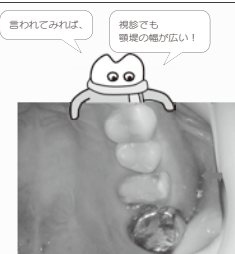

処置前口腔内写真

急患でいらしても、  
その日はお薬を出すだけに  
なるとお思います

急患した時には  
痛みが強くなる  
可能性があります

本格的な治療は  
後日になりますので  
ご了承ください

### ポイント4

うまくいかないこともあるのがエンド  
先生方の心を軽くするメッセージ

誰でも1度くらい  
インシデントや患者さんとのトラブルを  
経験したことがあると思います。  
その時のことを思い出してみてください。

急患で時間がなかったで  
抜髄は次回にしたかったが、  
痛いので今やっつけてほしいと言われ  
急いで抜髄したら、  
器具破折を起こしてしまいました

あんなに若いのに、抜髄じゃ  
かわいそうと思い歯髄保存したら、  
術後疼痛で親からクレームがきた

次の患者さんを持たせていたので  
焦っていたら、顔に器具を落とす  
てしまった

どれも患者さんに“付度”していませんでしたか？  
“歯冠がない歯”を残すのも同じです。

多くの患者さんに慕われる優しい先生は、  
“付度”の道を選びがちです。  
私もそんな先生を尊敬し、応援しています。  
だからこそ先生がクレームにあわないように  
この話を書きました。

値しき上等！  
でも、  
やるからには覚悟をもって臨んでくださいな！



「下  
手だ  
から  
起き  
るん  
じや  
ない  
だ  
い」

注 画中大体歯医

## もくじ

- |                  |                   |
|------------------|-------------------|
| 第1話 硬い歯          | 第7話 頬舌的に傾斜している歯   |
| 第2話 長い歯          | 第8話 胸長な歯          |
| 第3話 歯冠がない歯       | 第9話 下顎第一大臼歯の遠心舌側根 |
| 第4話 支台歯形成されている歯  | 第10話 厚い骨、緻密な骨     |
| 第5話 隣在歯と近接している歯  | 第11話 薄い骨          |
| 第6話 遠心に傾斜している大臼歯 | 第12話 伸びしろがない歯     |

## 著者略歴



和達礼子(わだち・れいこ)

1993年 東京医科歯科大学(現・東京科学大学)  
歯学部卒業  
東京医科歯科大学大学院歯学研究科入学  
2016年 東京医科歯科大学退職  
マンダリンデンタルオフィス開院

#### ◆所属、公職

東京医科歯科大学大学院歯学総合研究科  
歯髄生物学分野 非常勤講師  
日本歯科保存学会 認定指導医  
日本歯内療法学会 学会誌編集委員  
関東歯内療法学会 常任理事

## 注文書

すんなり治ればエンドも楽しい！  
ハまる前に知っておくべき“歯内療法の落とし穴12”  
モリタ商品コード:208041007

冊注文します。

|           |      |          |
|-----------|------|----------|
| ●お名前      | ●貴院名 | ●ご指定歯科商店 |
| ●ご住所 (〒 ) |      |          |
| ●TEL      | ●FAX |          |
|           |      | 支店・営業所   |

※ご記入いただいた個人情報は、弊社の新刊案内、講演会等の案内に利用させていただきます。  
※ご指定歯科商店がない場合は送料をいただき、代金引換宅配便でお送り致します。