



# 子どもの 口と顎の 異常・病変

歯と顎骨 編

一般社団法人  
日本小児口腔外科学会  
編著

THE ATLAS of  
PEDIATRIC ORAL & MAXILLOFACIAL  
LESIONS & SURGICAL APPROACH  
What to diagnose first? What to treat or not?

## 子どもの 口と顎の 異常・病変

歯と顎骨 編

一般社団法人 日本小児口腔外科学会 編著

子どもの歯・エックス線写真・顎に  
異常をみつけたら?

その原因は何か?  
一般歯科・小児歯科ではまず何をみるか?  
何をやるか? 何をしないといけないのか?  
外科処置が必要になったら?

QUINTESSENCE PUBLISHING  
クインテッセンス出版株式会社

子どもの歯・エックス線写真・顎に異常をみつけたら?

一般歯科医・小児歯科医が子どもの「歯と歯質」「歯列とかみ合わせ」「顎関節と顎骨」の異常・病変、「エックス線写真でみえる」異常・病変などを発見した際の、診断と治療のHow toを簡潔に解説。子どもの口と顎の異常・病変の「原因」「何をみるか?」「何をやるか?」「何をしないといけないのか?」「予後」「口腔外科での対応」について小児歯科・小児口腔外科の臨床の専門家が解説した。病変・異常の写真から検索できるQUICK INDEX付。



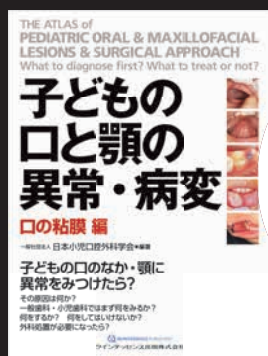

「口の粘膜編」も  
好評発売中!

QUINTESSENCE PUBLISHING  
日本

●サイズ:A4判変型 ●128ページ ●定価 本体7,500円(税別)

クインテッセンス出版株式会社

〒113-0033 東京都文京区本郷3丁目2番6号 クイントハウスビル

TEL. 03-5842-2272 (営業) FAX. 03-5800-7592 <https://www.quint-j.co.jp/> e-mail mb@quint-j.co.jp



CONTENTS

CHAPTER 1 歯と歯質の異常・病変

- 1 変色
- 2 歯の奇形
- 3 中心結節
- 4 切歯結節
- 5 エナメル質形成障害
- 6 象牙質形成不全症
- 7 癒合歯
- 8 交換期の乳歯の動揺
- 9 変色歯・歯髄壊死

CHAPTER 2 歯列と咬み合わせの異常・病変

- 1 異所萌出
- 2 低位乳歯
- 3 先天欠如(先欠)
- 4 萌出異常
- 5 不正咬合

CHAPTER 3 エックス線写真でみえる異常・病変

- 1 過剰歯
- 2 上顎正中埋伏過剰歯①——標準的な抜去術
- 3 上顎正中埋伏過剰歯②——困難な症例の抜去術
- 4 歯牙腫



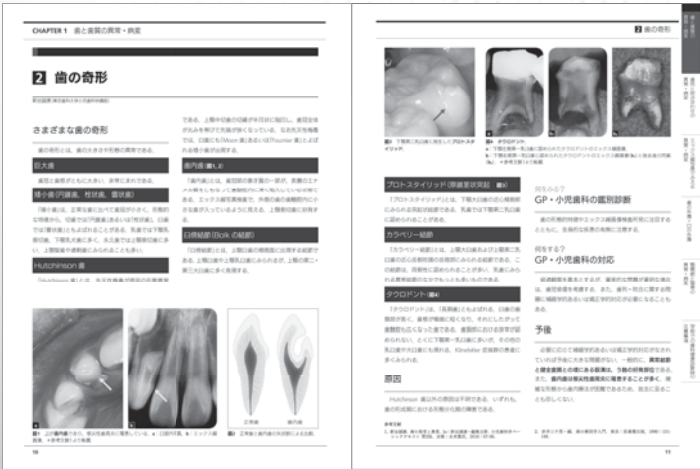

- 5 歯原性腫瘍・歯原性嚢胞
- 6 非歯原性の骨内病変——線維性異形成症
- 7 顎骨骨折・歯槽骨骨折
- 8 難抜歯(正中過剰歯以外)

- lecture 1 子どもならではの基本手技——止血に注意
- lecture 2 口唇咬傷——麻酔の後に要注意
- case 1 巨大なエナメル上皮腫に対し「顎骨保存外科療法」を実施した症例
- case 2 含歯性嚢胞に関連した埋伏歯の「開窓」の症例
- case 3 顎骨嚢胞性病変の保存的治療——開窓療法

CHAPTER 4 歯の外傷・口の外傷

- 1 歯冠破折
- 2 (亜)脱臼・転位
- 3 口腔軟組織の外傷
- lecture 3 脱臼歯の保存

CHAPTER 5 顎関節と顎骨の異常・病変

- 1 顎関節症——成人と小児の違い
- 2 顎変形症

CHAPTER 6 学校での歯科健康診断時の注意事項

- 1 学校での歯科健康診断時の注意事項



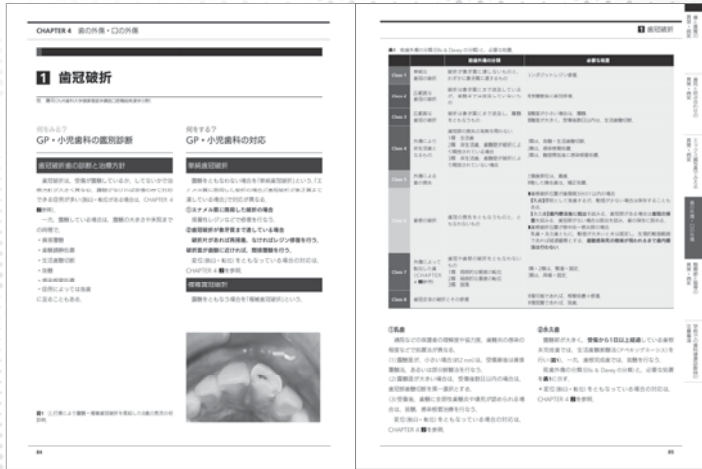

きりとり線

注文書

子どもの口と顎の異常・病変 歯と顎骨 編 11月新刊

モリタ商品コード:208040675

冊注文します。

子どもの口と顎の異常・病変 口の粘膜 編

モリタ商品コード:208040660

冊注文します。

|           |      |          |
|-----------|------|----------|
| ●お名前      | ●貴院名 | ●ご指定歯科商店 |
| ●ご住所 (〒 ) |      |          |
| ●TEL      | ●FAX | 支店・営業所   |

※ご記入いただいた個人情報は、弊社の新刊案内、講演会等の案内に利用させていただきます。  
※ご指定歯科商店がない場合は送料をいただき、代金引換宅配便でお送り致します。