より予知性の高いリカバリー方法や予防策を実証例で解説!

# SAFE (Sharing All Failed Experiences) Troubleshooting Guide

Volume **5** 審美的合併症編 診断と治療技術がもたらすインプラント審美的記録

監著 中田光太郎／瀧野裕行／南 昌宏／岡崎英起／小田師巳／平山富興／金子潤平／園山 巨



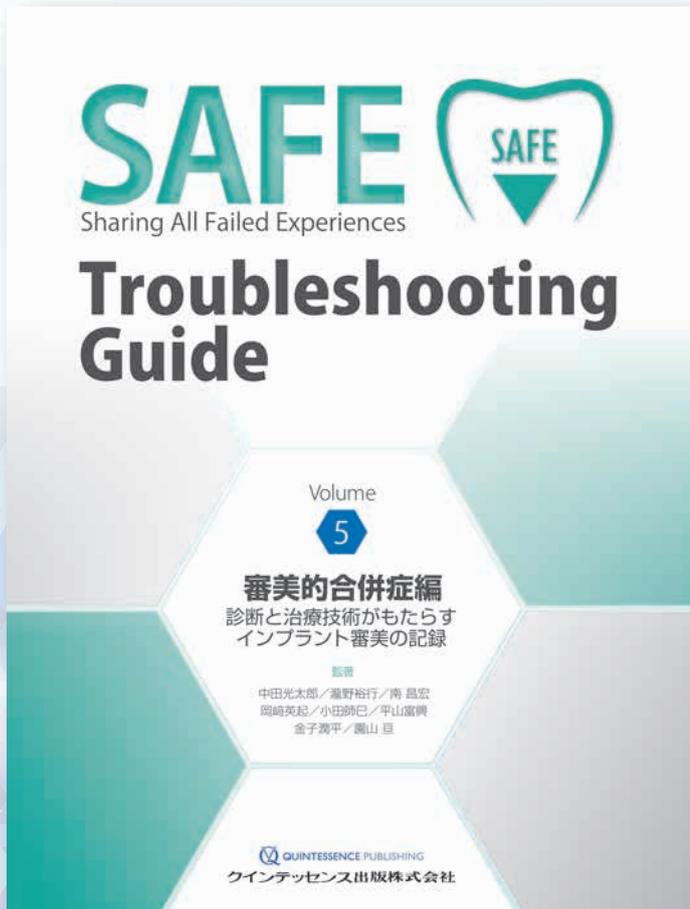

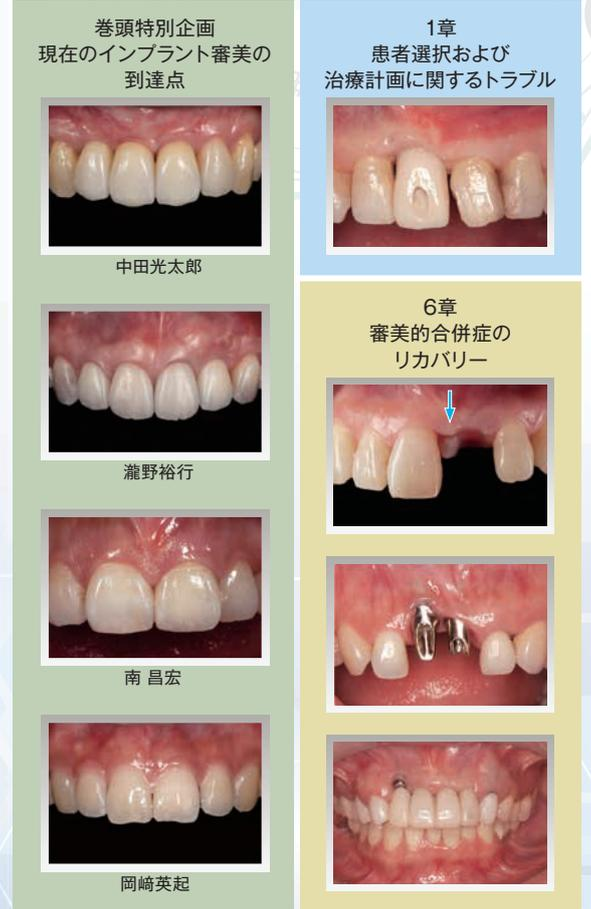

- 1章 患者選択および治療計画に関するトラブル
- 2章 インプラント埋入ポジションに関するトラブル
- 3章 インプラント周囲の軟組織に関するトラブル
- 4章 インプラント周囲の硬組織に関するトラブル
- 5章 インプラント補綴装置に関するトラブル
- 6章 審美的合併症のリカバリー

執筆者

飯田高久  
岡本吉史  
奥田裕太  
菊池大輔  
都築優治  
中島 康  
西村好美

野阪泰弘  
一柳通宣  
増田英人  
山脇将貴  
米澤大地  
和田誠大

本書はインプラント治療における審美的合併症を、患者選択および治療計画、埋入ポジション、インプラント周囲の硬・軟組織、インプラント補綴装置、リカバリーに細分化し、画一化しにくい審美症例30ケースを解説した意欲的一冊。さらに、巻頭特別企画「現在のインプラント審美的到達点」では、臨床医4名による審美的アプローチが奏功した症例をグラビア特集。インプラント審美を日夜追求する歯科医師に贈るバイブル。

SAFE Troubleshooting Guide シリーズ(既刊本)



- Volume 1 機械・構造的合併症編  
他院からのインプラントトラブル患者レスキュー
- Volume 2 患者由来性合併症編  
全身疾患・薬剤投与に起因する  
インプラントトラブルのリカバリー
- Volume 3 外科的合併症編  
CTで検証するインプラント手術のトラブル
- Volume 4 補綴・技工的合併症編  
インプラント治療の再介入を防ぐための欠損補綴設計・長期治療計画



## 巻頭特別企画

### 現在のインプラント審美の到達点

中田光太郎／瀧野裕行／南 昌宏／岡崎英起

#### 1章 患者選択および治療計画に関する トラブル

- ・両隣接歯が補綴歯にもかかわらずインプラントを埋入し歯肉退縮を起こした症例
- ・隣接歯に重度のアタッチメントロスをもつ部位にインプラントを埋入し乳頭が欠落した症例
- ・抜歯即時インプラント埋入と同時に有茎弁移植を行ったが癒痕が残った症例
- ・インプラントの唇側傾斜埋入によって軟組織ラインが退縮した症例
- ・抜歯即時インプラント埋入の深度設定を間違え唇側の軟組織が退縮した症例
- ・インプラントリカバリーのエンドポイントを考える

#### 2章 インプラント埋入ポジションに関する トラブル

- ・埋入角度がブレてアクセスホールが唇側に開口し軟組織ラインが不一致となった症例
- ・インプラントの唇側傾斜埋入によってカラー部が露出した症例
- ・フリーハンドで埋入してインプラントが近接した症例
- ・下顎前歯部インプラントの唇側傾斜埋入によるアバットメント露出をリカバリーできなかった症例

#### 3章 インプラント周囲の軟組織に関する トラブル

- ・近遠心的スペースの不足部位にインプラントを埋入しアタッチメントロスが回復しなかった症例
- ・硬・軟組織の増生で再建しきれなかった組織をピンクポーセレンを併用した補綴にて対応した症例
- ・インプラント間乳頭部組織の切断および減張不足による審美障害
- ・過剰なGBRで創面が哆開しインプラントが露出した症例
- ・チタンメッシュ裂開
- ・3度の軟組織移植片の壊死を乗り越えて！

#### 4章 インプラント周囲の硬組織に関する トラブル

- ・GBR中の外傷による創面裂開が原因でBio-Ossが感染した症例
- ・唇側ギャップに填入したBio-Ossが減少しディスカラーレーションを起こした症例
- ・ブロック骨移植と二次手術の失敗
- ・外側に吸収性の $\beta$ -TCPを用いたために早期の骨吸収を起こした症例
- ・Bio-Gideを固定しなかったため十分な骨増生が得られなかった症例

#### 5章 インプラント補綴装置に関するトラブル

- ・リップサポート不足をピンクポーセレン付固定性歯冠修復装置で再修復した症例
- ・GBR後の軟組織の陥凹にトラジショナルカントゥアの調整のみで対応した症例
- ・アンギュレーテッドスクリューを用いて角度補正付きアバットメントに変更した症例

#### 6章 審美的合併症のリカバリー

- ・他社製品のアバットメントを純正に変えてリカバリーした症例
- ・歯間乳頭部の形態不良を有茎弁による結合組織移植でリカバリーした症例
- ・エンベロップフラップの結合組織移植でリカバリーした審美症例
- ・インプラントの不正な埋入ポジションによる審美障害を結合組織移植でリカバリーした症例
- ・歯肉移植失敗に対するリカバリー症例
- ・唇側に露出したインプラントを有茎弁による結合組織移植でリカバリーした症例

きりとり線

注文書

**SAFE (Sharing All Failed Experiences) Troubleshooting Guide**  
**Volume5 審美的合併症編 診断と治療技術がもたらすインプラント審美の記録**  
モリタ商品コード:208040703

冊注文します。

●お名前	●貴院名	●ご指定歯科商店
●ご住所 (〒 )		
●TEL	●FAX	
		支店・営業所

※ご記入いただいた個人情報は、弊社の新刊案内、講演会等の案内に利用させていただきます。  
※ご指定歯科商店がない場合は送料を頂き、代金引換宅配便でお送り致します。