

# 治療結果の長期安定を目指すための 総合的なアプローチとテクニック!



48本の  
動画付き

安東俊夫・著

本書は欠損状態を「少数歯」「数歯」「多数歯」の3つに分け、さらに基本症例と参考症例の計17ケースについて、咬合・補綴系かペリオ系か、積極的な介入か保存的な介入かの4つのカテゴリーで症例分けをし、それぞれ診査・診断、治療およびその後の経過について動画を交えながら解説した。また、軟組織と硬組織のマネジメントについても別項目を設け、長期予後を見越した設計やメンテナンスも加味した総合的なアプローチを紹介している。

## CONTENTS

- CHAPTER 1 少数歯欠損の治療戦略  
天然歯を守るために
- CHAPTER 2 数歯欠損の治療戦略  
固定性補綴
- CHAPTER 3 治療効果アップテクニック  
Part 1：軟組織
- CHAPTER 4 多数歯欠損の治療戦略  
Part 1：可撤性補綴
- CHAPTER 5 治療効果アップテクニック  
Part 2：硬組織
- CHAPTER 6 多数歯欠損の治療戦略  
Part 2：固定性補綴

## 長期経過症例の治療戦略

# ペリオ&全顎ケースに 悩んだ時に読む本

治療方針とテクニック徹底解説

安東俊夫・著

48本の  
動画付き



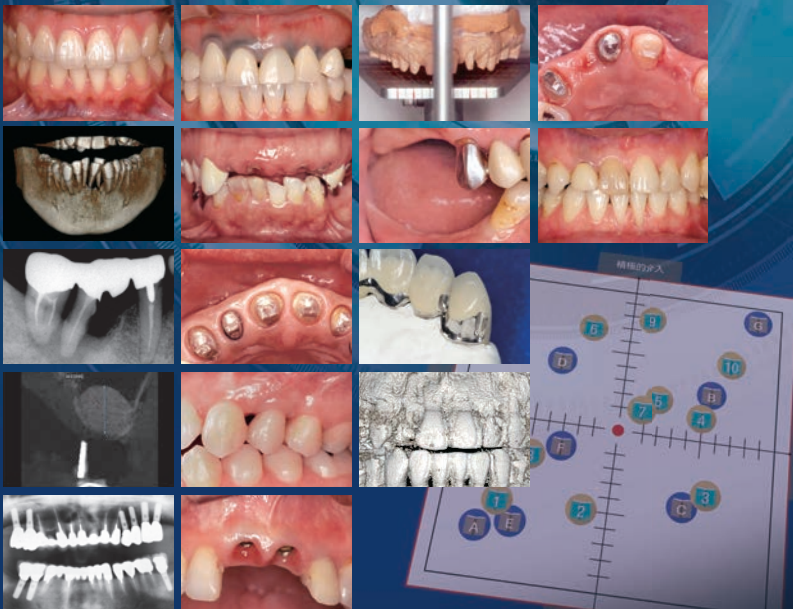

QUINTESSENCE PUBLISHING  
クインテッセンス出版株式会社



基本症例10ケースと参考症例7ケースについて、右に示す4つのカテゴリーに分けた症例地図により、各症例のおおまかな立ち位置を比較できるようにしています。ケースの詳細は裏面をご参照ください!

安東俊夫



: 基本症例



: 参考症例



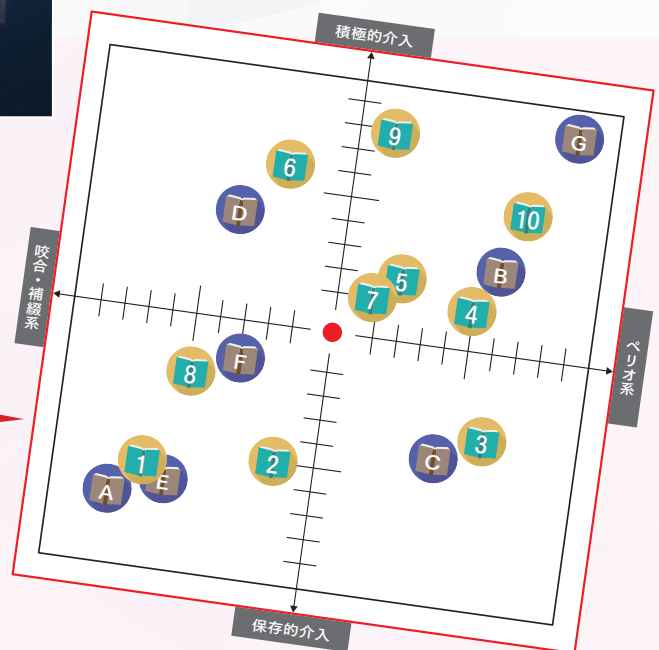

# Contents

## CHAPTER 1 少数歯欠損の治療戦略 天然歯を守るために

- 基本症例1 顎関節症の治療と歯周基本治療(27年経過)
- 基本症例2 外科矯正後に行った歯周環境整備(16年経過)
- 基本症例3 歯周炎患者(非喫煙者)への歯周外科処置(12年経過)
- 基本症例4 歯周炎患者(喫煙者)への歯周外科処置(22年経過)
- 参考症例A メンテナンス中に矯正治療を行い、その後前歯部審美補綴治療(30年経過)
- 参考症例B 侵襲性歯周炎への対応(3年経過)
- 参考症例C 補綴介入を遅らせるためのPRF併用の再生治療(29年経過)

## CHAPTER 2 数歯欠損の治療戦略 固定性補綴

- 基本症例5 白歯部のサポートと前歯の機能の調和(17年経過)
- 基本症例6 アンテリアガイダンスの付与とその恒常性の維持(16年経過)
- 参考症例D 咬合挙上への対応(14年経過)

## CHAPTER 3 治療効果アップテクニック Part 1 : 軟組織

自然感のある歯肉にするために

- 歯肉の色  
メラニン色素沈着/金属片除去/メタルタトゥー除去(12年経過)
- 歯肉の形  
遊離歯肉移植による口腔前庭拡張術(13年経過)/遊離結合組織移植による付着歯肉増大(予防的外科処置)(9年経過)/歯間乳頭の再建①(4年経過)/歯間乳頭の再建②(9年経過)
- 欠損歯槽堤の増大  
遊離歯肉移植による歯槽堤の増大(21年経過)/結合組織有茎弁移植による歯槽堤の増大(21年経過)/高度に吸収した欠損部の歯槽堤の増大(4年経過)
- 増大から保存へ  
1 歯欠損(4年経過)/2 歯欠損(2年経過)
- 抜歯前の軟組織の取り扱い  
ブリッジ(2年経過)/インプラント(4年経過)
- インプラントの歯間乳頭の再建  
1 歯欠損インプラント(21年経過)/2 歯欠損インプラントその1(8年経過)/2 歯欠損インプラントその2(9年経過)

## CHAPTER 4 多数歯欠損の治療戦略 Part 1 : 可撤性補綴

- 基本症例7 上顎臼歯部遊離端部分床義歯と前歯の機能の調和(18年経過)
- 基本症例8 上顎インプラント支台部分床義歯(10年経過)
- 参考症例E 上顎磁石総義歯, 下顎臼歯部インプラント治療(9年経過)

## CHAPTER 5 治療効果アップテクニック Part 2 : 硬組織

- インプラント治療での骨造成
- インプラント治療の予後: 下顎(26年経過)
  - インプラント前の骨保存(根尖性歯周炎): 下顎(9年経過)
  - インプラント前の骨保存(重度歯周病): 下顎(28年経過)
  - インプラント治療の予後: 上顎(14年経過)
  - インプラントの予後: 他院のインプラント除去(22年経過)

## CHAPTER 6 多数歯欠損の治療戦略 Part 2 : 固定性補綴 天然歯とインプラントの長期安定

- 基本症例9 上下顎臼歯部インプラント治療と前歯の機能の調和(5年経過)
- 基本症例10 重度歯周炎患者の治療後のトラブルとその対応(19年経過)
- 参考症例F 再治療による咬合再構成(19年経過)
- 参考症例G 重度歯周炎患者へインプラントを用いた咬合再構成(15年経過)

48本の動画付き



- 動画2 上顎前歯部フェノタイプの改善
- 動画6 初診から30年, 矯正後16年経過のガイダンス
- 動画7 上顎前歯部の根面被覆, 歯槽堤増大, 再生治療
- 動画8 上顎前歯部のPRFを併用した再生治療
- 動画10 上顎前歯部の結合組織移植による付着歯肉の増大
- 動画11 上顎右側部の歯周外科(一次手術)
- 動画16 Modified Langer法による付着歯肉の増大
- 動画18 結合組織移植による歯間乳頭の再建
- 動画22 上顎前歯部のPRFを併用した抜歯とソケットブリザベーション
- 動画23 リッジエクспанションと吸収性膜を用いたインプラント埋入
- 動画26 2.3の再生治療
- 動画28 骨造成にPRFを併用した7.6.5インプラント埋入
- 動画34 上顎右側大臼歯部のサイナスリフト
- 動画36 ピエゾによるインプラントの除去
- 動画37 1, 2欠損部への歯槽堤増大術
- 動画43 プロビジュアルレストレーションのガイダンス
- 動画45 6インプラント除去と5.6骨造成
- 動画46 上顎右側臼歯部のサイナスリフト

一部抜粋

きりとり線

### 注文書

## 長期経過症例の治療戦略 ペリオ&全顎ケースに悩んだ時に読む本

治療方針とテクニック徹底解説

モリタ商品コード:208040950

冊注文します。

●お名前	●貴院名	●ご指定歯科商店
●ご住所 (〒 )		
●TEL	●FAX	支店・営業所

※ご記入いただいた個人情報は、弊社の新刊案内、講演会等の案内に利用させていただきます。  
※ご指定歯科商店がない場合は送料をいただき、代金引換宅配便でお送り致します。