

『エンドドンティクス21』のサイドブックとして待ち望まれた臨床アトラス版、登場！

# エンドドンティクス 21 歯内療法 カラーアトラス

編集主幹

須田 英明 (東京医科歯科大学大学院 歯髓生物学分野教授)

編集・著

恵比須繁之 (大阪大学大学院 歯科保存学分野教授)

川崎 孝一 (日本歯科大学 名誉教授)

中村 洋 (愛知学院大学歯学部 歯内治療学講座教授)

林 善彦 (長崎大学大学院 齧歎学分野教授)

前田 勝正 (九州大学大学院 歯学研究院歯周疾患制御学分野教授)



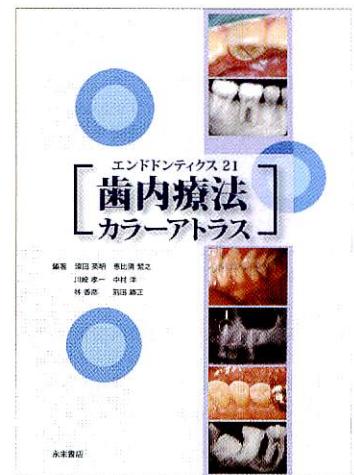

■B5判／200頁／オールカラー

■定価(本体5,700円+税)

ISBN978-4-8160-1197-9

- 卒前歯科学生のみならず、卒直後の臨床研修歯科医、一般歯科臨床医必読の臨床アトラス。
- 多数の長期症例を含み、11テーマ、45症例を収載。
- 症例の概要、治療方針・計画・注意点、症例の選択、診査・術式上の注意点、治療・経過など、治療の流れと各ステップでのポイントがよくわかる。

編集 5 里浜伸也監修クリエイター 佐藤義典・吉澤義和・高橋和也・内藤義和・内藤義和  
執筆者・編集者・著者・監修者・訳者・校正者・校閲者・デザイン・撮影者・写真提供者

1. 治療方針・計画

2. 治療手順

3. 治療

4. 治療終了・評議会

5. 治療方針・計画

6. 治療手順

7. 治療

8. 治療終了・評議会

豊富な写真で、治療の流れを紹介。

各症例で、一貫した症例紹介。治療の流れと各ステップでのポイントがよくわかる。

症例のはじめには、概要が簡潔にまとめられている。

## Contents

## 1 歯髓保存か？抜髓か？

- 症例1　辺縁漏洩(marginal leakage)による可逆性歯髓炎と歯痛錯認  
 症例2　生活歯に歯冠被綴装置を施したあと、誘発された根尖性歯周炎  
 症例一歯髓保存の適否を判断するための歯髓診査・診断の重要性—  
 症例3　間接覆歯の長期経過観察後、抜髓に至った症例—長期症例からリコール体制下での適切な抜髓時期を考える—  
 症例4　中等度う蝕の修復治療後に、咬合痛と冷水痛が長期間持続した歯髓保存症例—刷掃指導と咬合調整の重要性を再認識する—

## 2 抜髓とその長期予後

- 症例1　樋状根への抜髓後の再根管治療例—根尖病変の発生から適切な根管形態理解の必要性を学ぶ—  
 症例2　抜髓後の歯肉線下う蝕による再根管治療例—根尖病変発症から処置困難な部位のう蝕治療の重要性を学ぶ—  
 症例3　長期に及ぶ根尖部違和感を有する歯の再根管治療例—根尖病変の原因の多くが未処置の根管にあることを再根管治療から学ぶ—  
 症例4　抜髓後の疼痛発現に対する再根管治療例—根尖病変発生から発症までと根管充填から病変消失までの期間の長短から生体の組織抵抗性と治癒能力の大きさを学ぶ—

## 3 アベキシフィケーションとアベキソゲネーシス

- 症例1　アベキシフィケーション—自発痛のある症例—  
 症例2　アベキシフィケーション—穿孔のある症例—  
 症例3　アベキソゲネーシス—根未完成歯の歯髓炎にどのように対応するか—

## 4 感染根管治療とその予後

- 症例1　歯性上顎洞炎—不完全な根管治療に起因した歯性上顎洞炎例—  
 症例2　根管拡大の困難な感染根管治療例—高齢者の症例から感染根管治療がどこまで奏効するかを学ぶ—  
 症例3　慢性根尖性歯周炎—怪の太い感染根管への対応—  
 症例4　穿孔を伴う慢性根尖性歯周炎—穿孔症例への対応—

## 5 偶発事故への対応

- 症例1　医原性根尖性歯周炎—上顎中切歯シルバーポイントの突き出し—  
 症例2　ファイルの折れ込み—上顎大臼歯近心頸側根管—  
 症例3　残髓炎—温熱痛のある症例—  
 症例4　残髓炎—自発痛と温熱痛のある症例—  
 症例5　穿孔

## 6 再根管治療

- 症例1　抜髓根管の不足根管充填—再治療時に生じた根管壁穿孔から適切な根管充填材除去の方法を学ぶ—

- 症例2　臨床症状があるのにX線検査では異常所見が認められない再根管治療例—X線検査を過信することなく患者の訴えには必ず原因があることを学ぶ—  
 症例3　2例および4例の再根管治療

## 7 歯根吸収

- 症例1　歯頸部の特発性外部吸収—外科的搔爬部の修復処置の困難さと重要性を学ぶ—  
 症例2　アベキシフィケーション後にみられた歯根内部の吸収—緊密な根管充填の重要性を学ぶ—  
 症例3　内部吸収—根尖周囲に違和感のある症例—

## 8 歯の外傷

- 症例1　歯髓充血を伴う不完全脱臼歯—外傷歯における歯髓保存の可能性と予後を学ぶ—  
 症例2　脱落歯の再植—迅速かつ正確な診断および処置方法を学ぶ—  
 症例3　歯冠破折—Minimal Intervention の理念に基づく接着性修復の有用性を理解する—  
 症例4　陳旧性的水平性歯根破折—治療方針および予後を理解—  
 症例5　垂直性歯根破折をきたした根管処置歯の接着再植・再植—垂直性歯根破折歯の保存の可能性を考察する—

## 9 歯内・歯周疾患

- 症例1　中心結節の破折に由来する歯内・歯周疾患—I型病変(歯内病変由来型)—  
 症例2　外歯瘻を併発した根分岐部病変  
 症例3　上行性歯髓炎—外科的歯内療法(トライセクション)で治療した症例—

## 10 外科的歯内療法

- 症例1　上顎小白歯  
 症例2　歯根破折  
 症例3　根管内破折器具への対応  
 症例4　意図的再植法

## 11 その他—①タウロドント(長胴歯)

- 症例1　タウロドントの大きな根尖病変症例—急性期への対応と感染根管治療—  
 その他—②陷入歯  
 症例2　保存的歯内療法を施した陷入歯  
 症例3　陷入歯への対応—Oehlers Type II—  
 症例4　陷入歯への対応—Oehlers Type III—  
 症例5　陷入歯への対応—Oehlers Type III—  
 その他—③歯科用CT  
 症例6　根尖部違和感の消失しない症例—フェネストレーションへの対応—  
 症例7　歯科用CTを用いた診断—一切歯管囊胞—

## ご注文書

お取り引き業者、書店様にお渡しいただくか、永末書店・商品センターまで

TEL:075-415-7280 FAX:075-415-7290

E-mail:kyoto@nagasueshoten.co.jp

ご記入いただいた個人情報は、弊社の個人情報保護方針に則り厳重に管理し、第三者への提供や社外への業務委託は行いません。

## ● ご注文書籍

# エンドンティクス21 歯内療法カラーアトラス

定価(本体5,700円+税) ( )冊

## ●お取扱いは

お取次店経由でご注文される際は、こちらにご明記下さい

ふりがな	TEL( ) -
お名前	FAX( ) -

ご住所